



J-GIRON – P -FAJADET

H, 35 ans

Mélanome dorsal gauche

Suivi évolutif : 2 ans après....

RT anormale ...

AVANTAPRES 2ANS

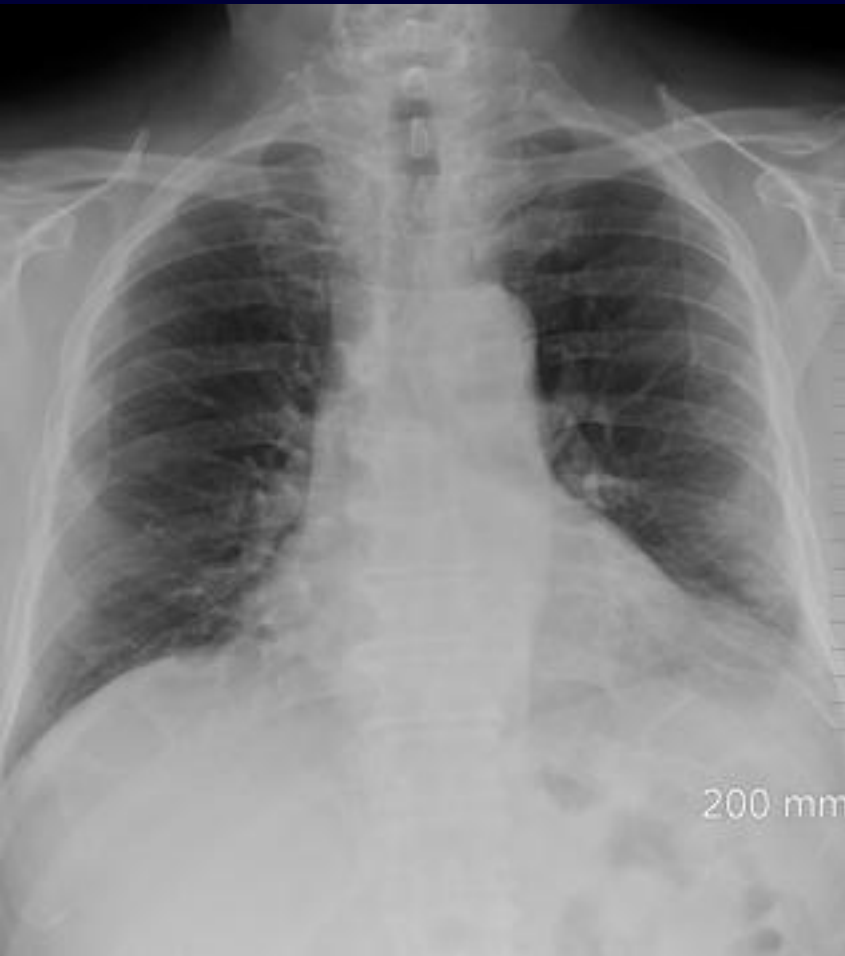

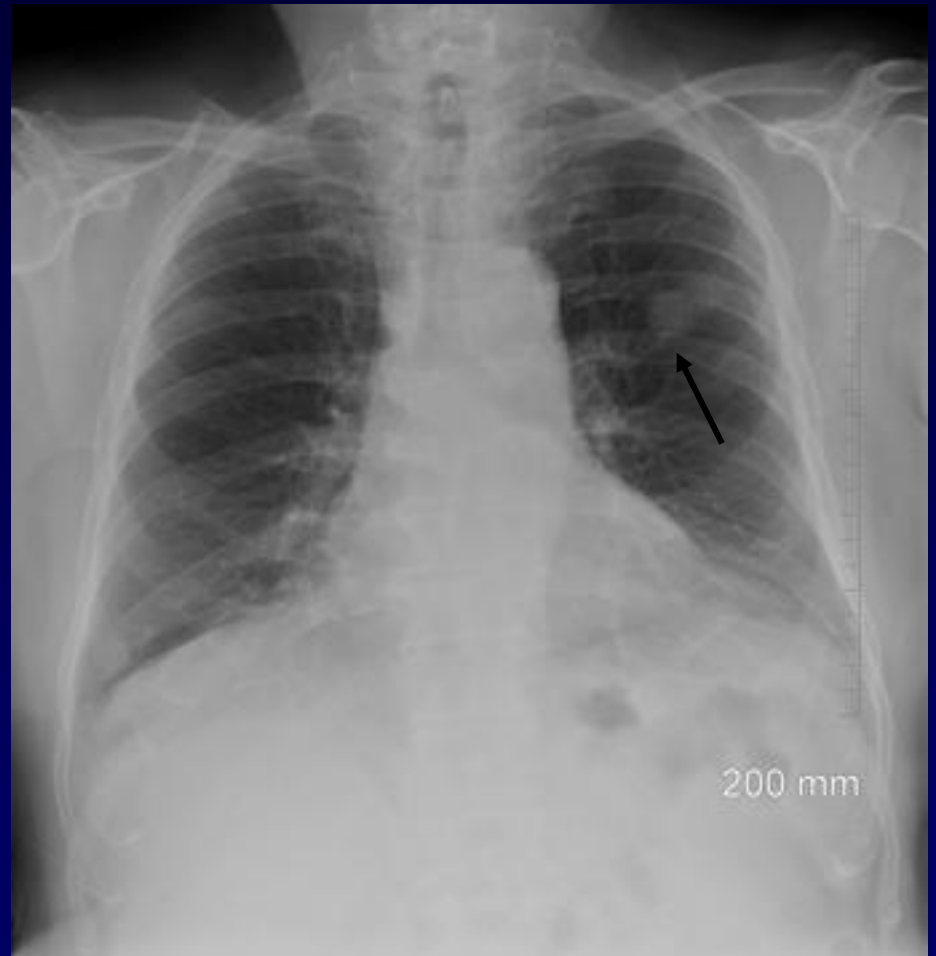

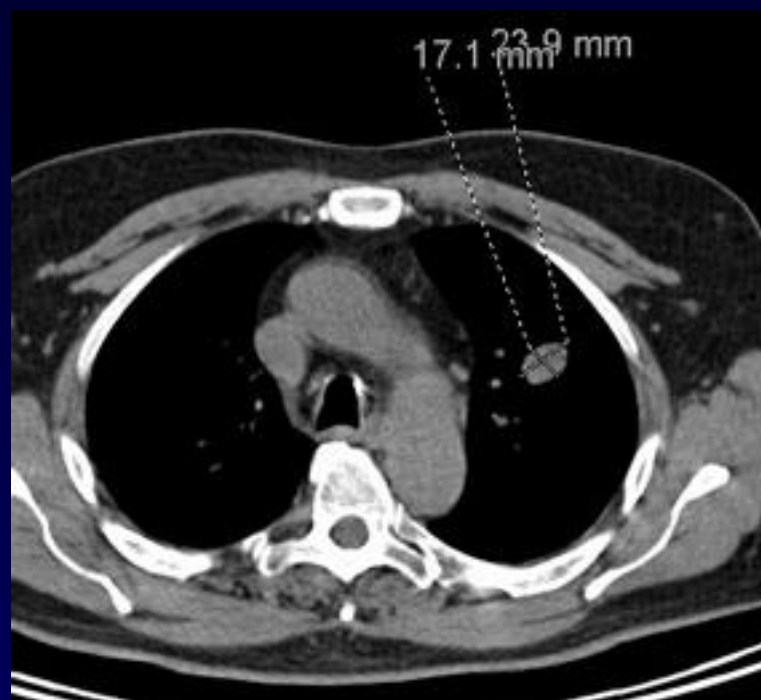

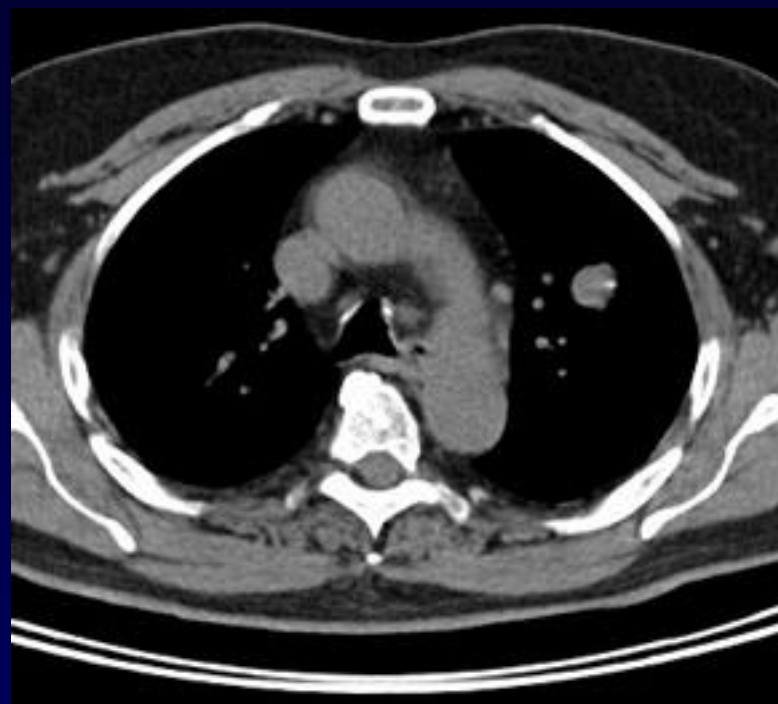

UH : 40 passe à 70 APC



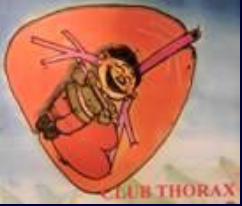

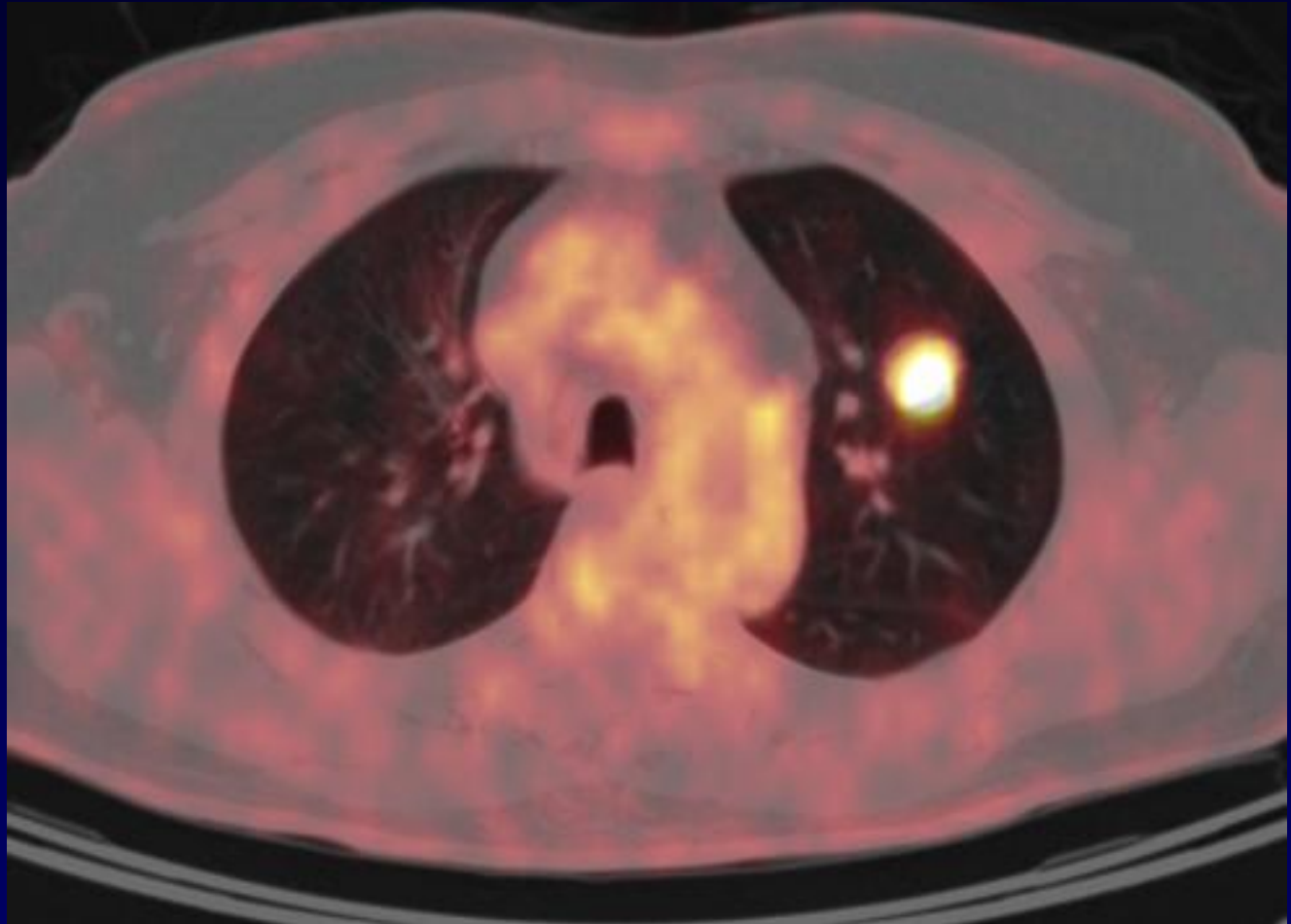

TEP : que Nodule Pulmonaire.....
Hypothèse méta unique !



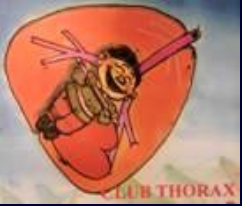

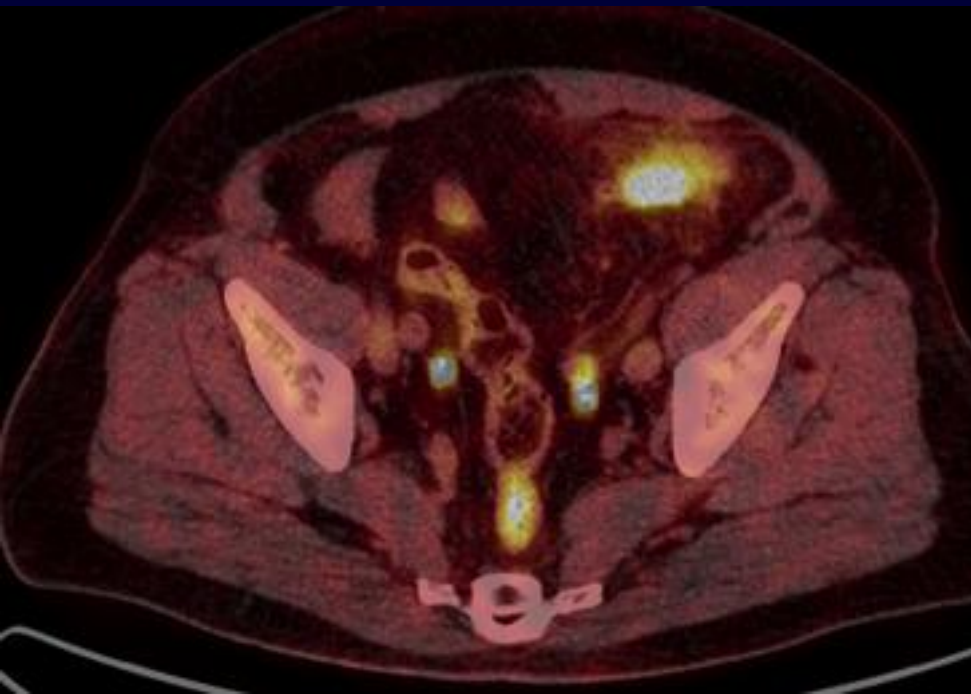

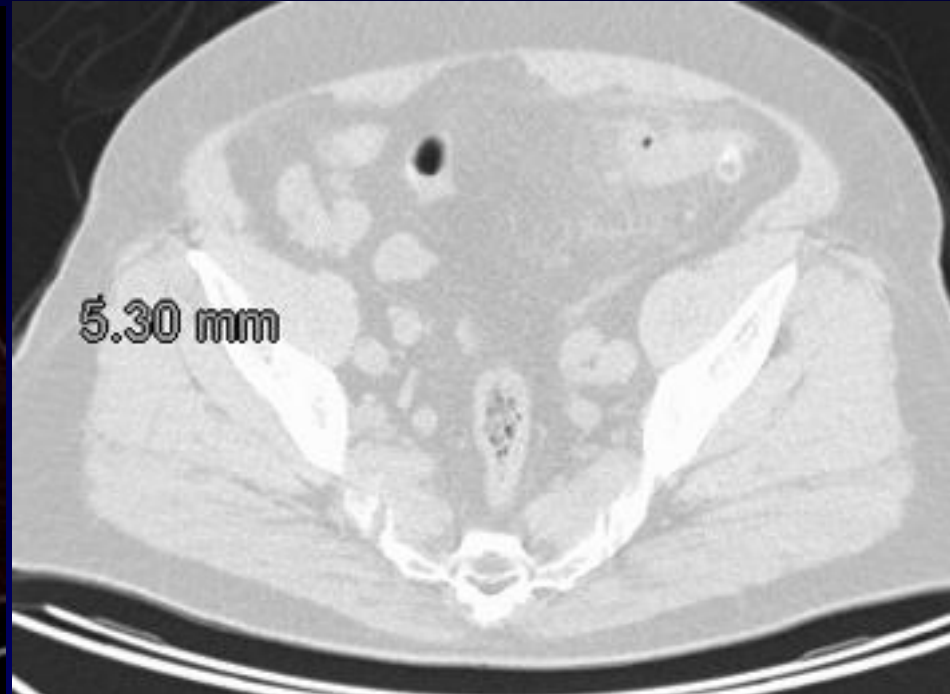

Sauf l'alerte TEP banale du sigmoïde
Inflammatoire , **non métastatique !....**



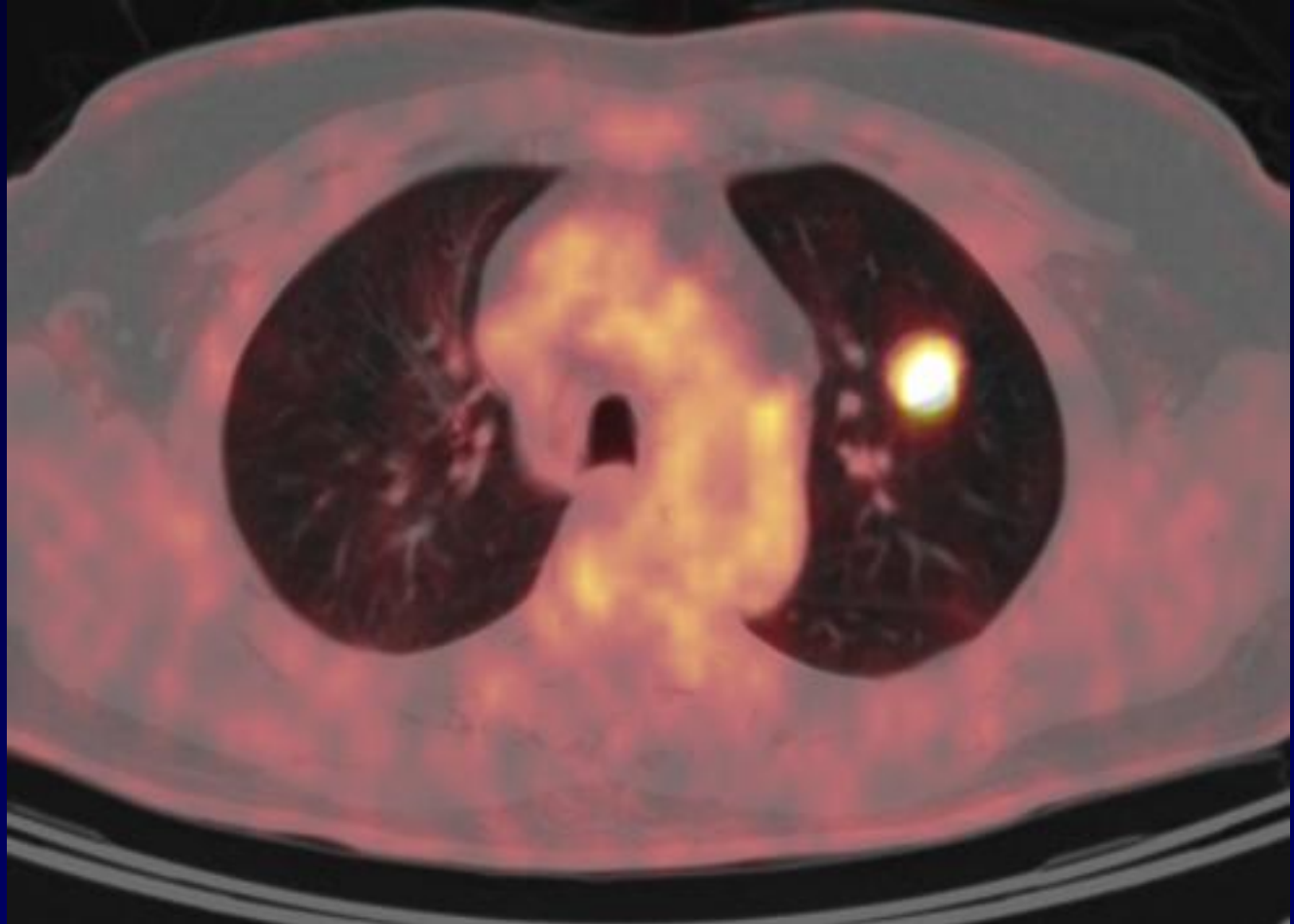

TEP : que Nodule Pulmonaire.....
Hypothèse méta unique !



Diagnostic

Choix RCP onco Thorax :

Chirurgie :

en pensant que méta peut être unique et
chimio est...limitée ...